



IMAGERIE FONCTIONNELLE EN ORL

À DESTINATION DES
PARAMÉDICAUX

Octobre 2022, Marseille,
Congrès de la SFORL

EXPLORATIONS DES VADS DYNAMIQUES

Vidéofluoroscopie



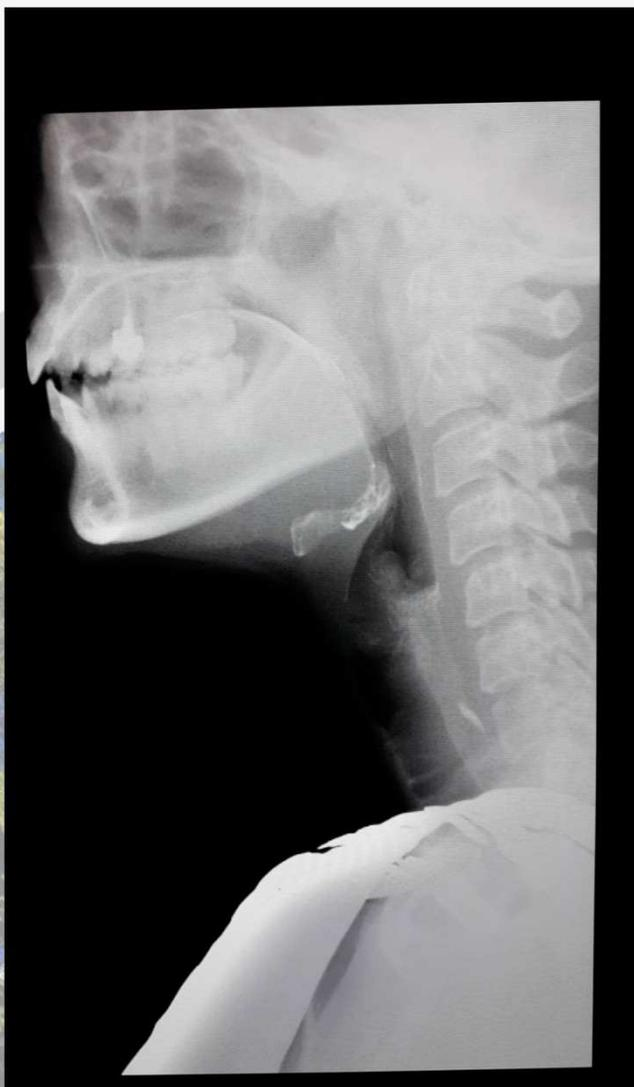

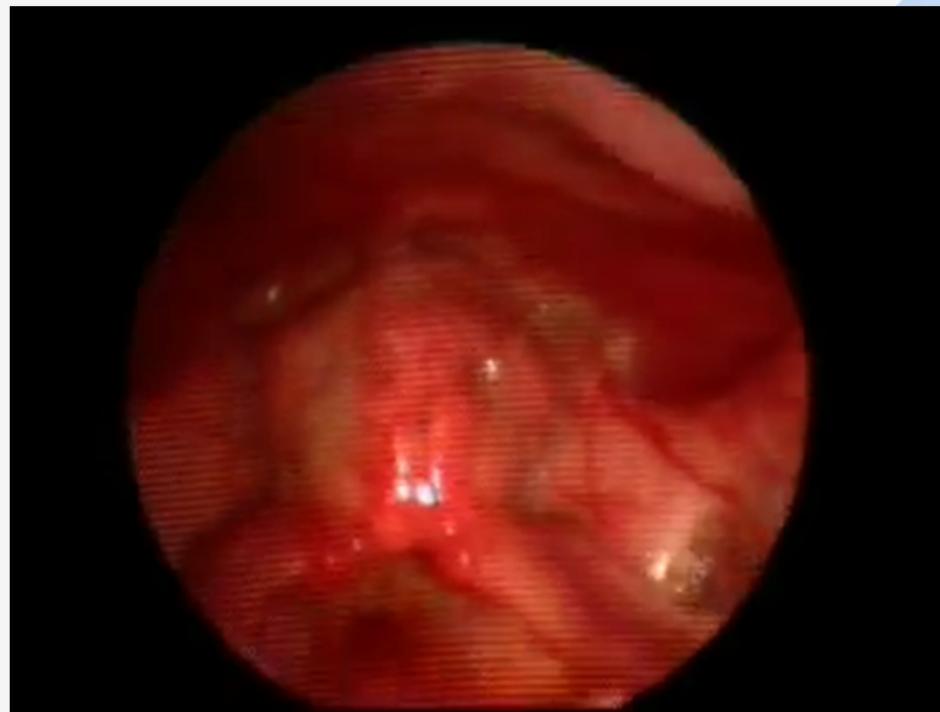

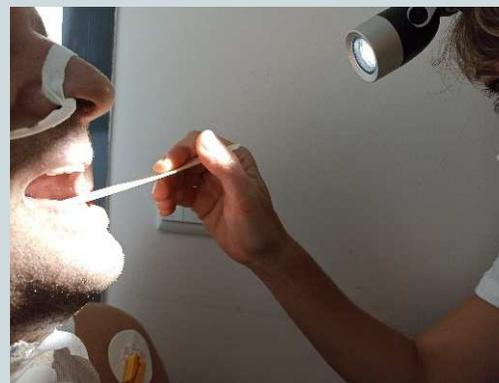

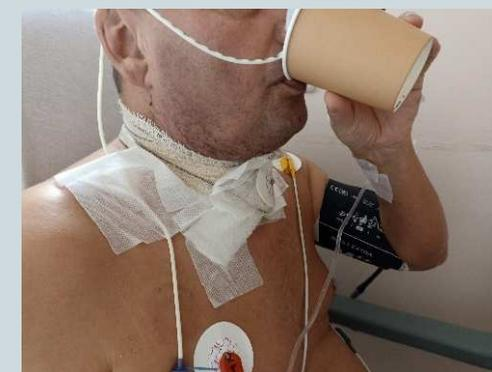

EXAMEN CLINIQUE

HDML



3 mois

Laryngectomie sub glosso supra glottique
SNG

Interrogatoire

Essais alimentaires à la maison → Pas de toux

Explorations

Nasofibroskopie ou Vidéofluoroscopie

Analyse

Inhalation trachéale +++
Sans réflexe de toux

Conduite à tenir

C.I. de reprise alimentaire, indication de gastrostomie
Poursuite de la rééducation orthophonique
Éducation au risque infectieux (toilette buccale)



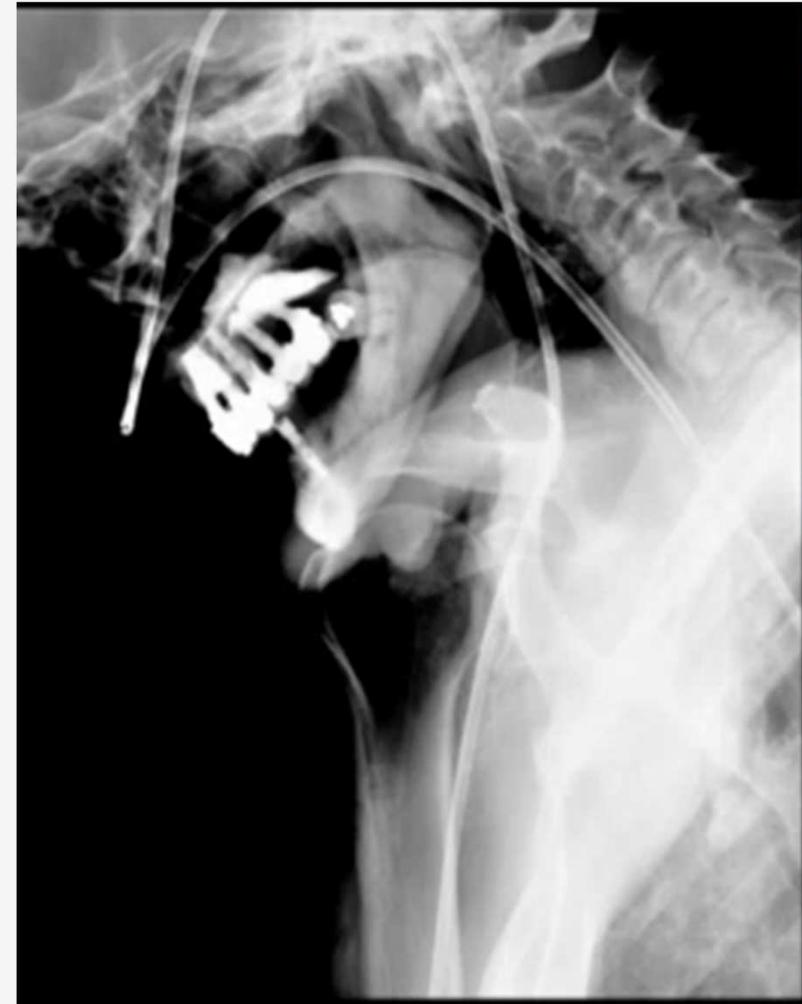

DYSPHAGIE ORO PHARYNGÉE :
DÉFAUT DE PROTECTION

HDML



2015

Radiothérapie larynx/pharynx



5 mois

Récidive base de langue traitée par BPTM

Gastrostomie + trachéotomie

Interrogatoire

Aimerait parler

Actuellement sous ATB

Toux grasse, aspirations fréquentes

Explorations

Vidéo fluoroscopie

Analyse

Absence de contention postérieure

Pas de contraction pharyngée

Pas de bascule de l'épiglotte ni ascension laryngée

Inhalation (+ toux non efficace)

Conduite à tenir

Confirmation pas de RA possible, mauvais pronostic fonctionnel

Nécessité du maintien du BG



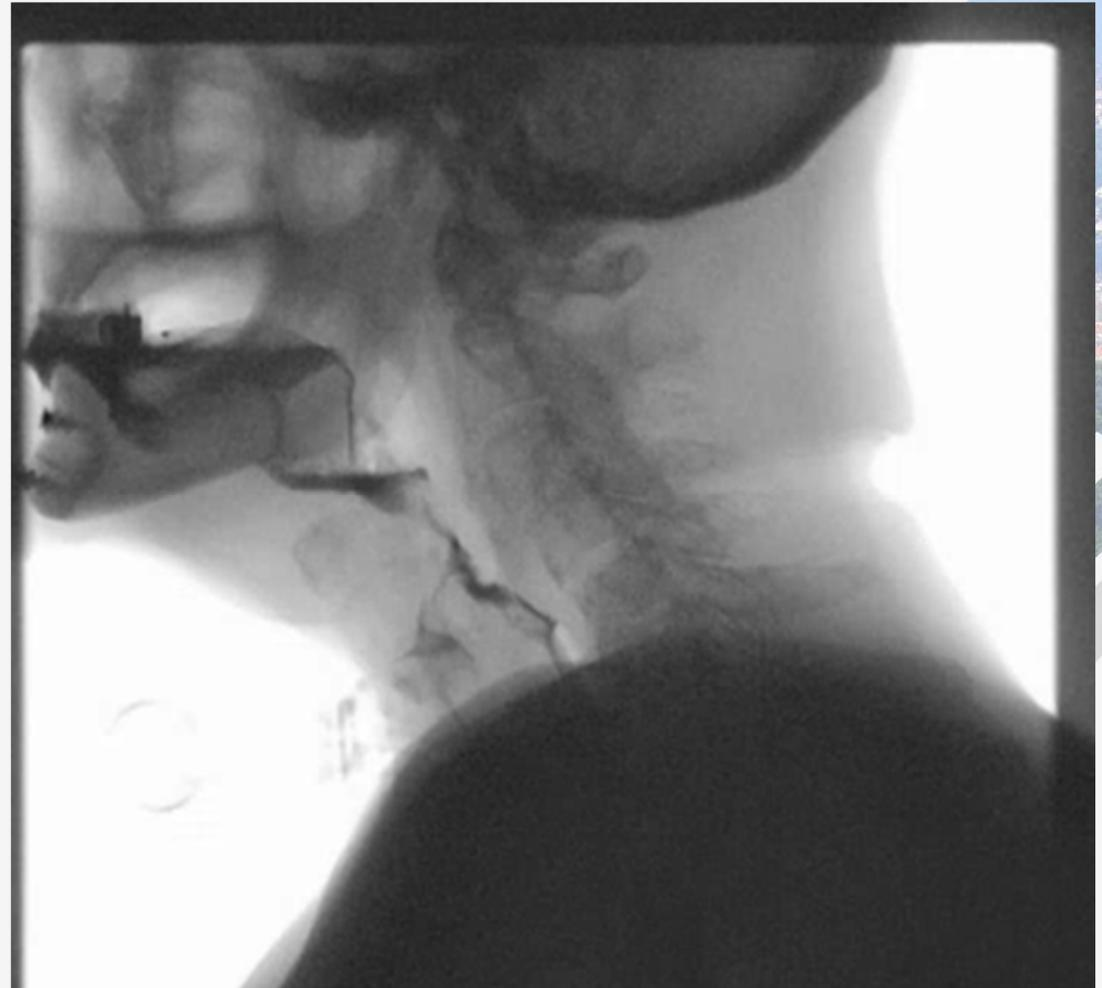

DYSPHAGIE ORO PHARYNGÉE :
DÉFAUT DE PROTECTION

HDML



Carcinome thyroïdien traité par thyroïdectomie totale
+ curage cervical bilatéral
2 mois



Chute de la SNG

Observations cliniques

Déglutitions multiples, voix mouillée, dit que « ça coince ».
Pas de toux.

Explorations

Vidéo-fluoroscopie

Analyse

Défaut de transport pharyngé+++
Stases valléculaires
Pénétrations laryngées

Conduite à tenir

Indication repose de SNG , rdv nutritionniste (GPR?)



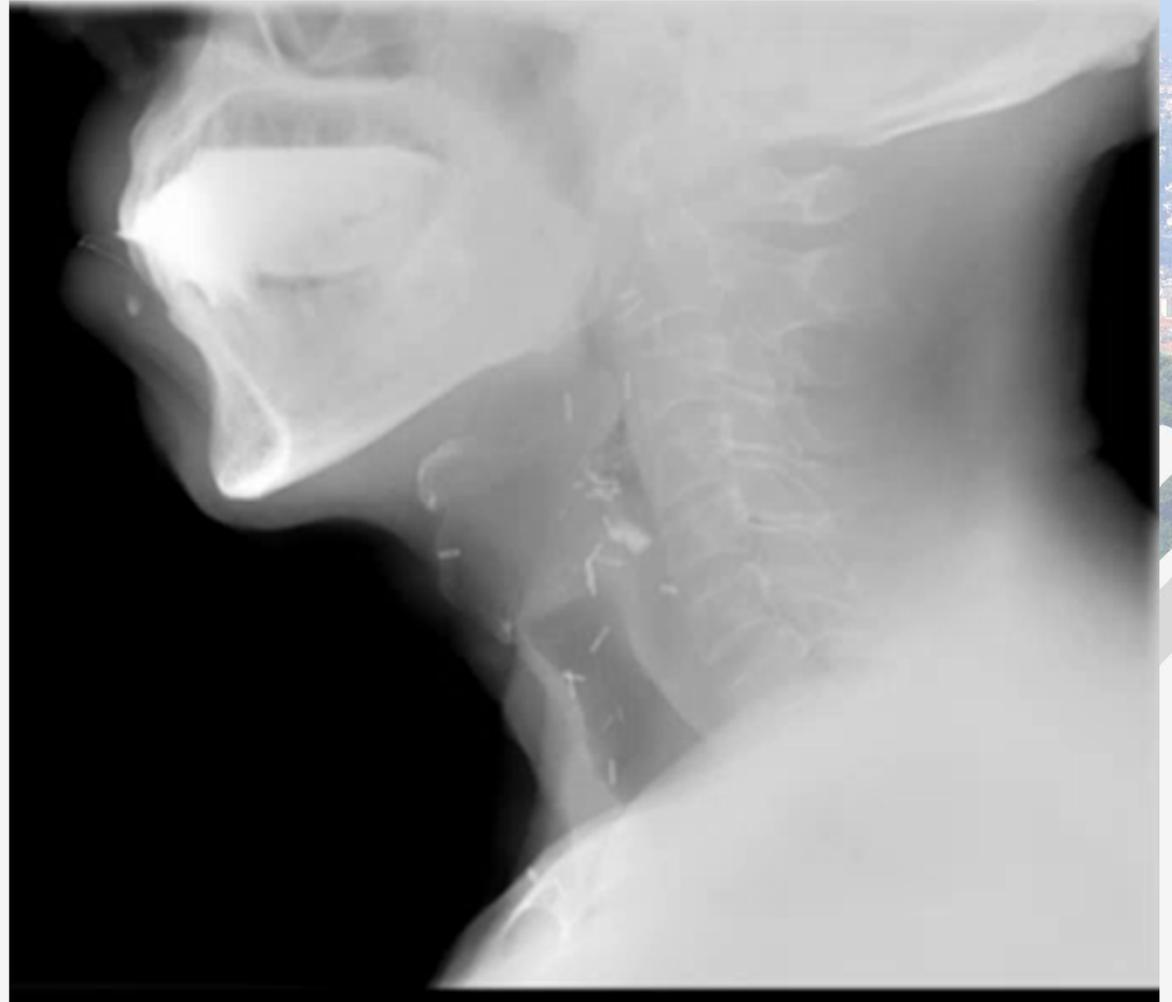

DYSPHAGIE ORO PHARYNGÉE :
DÉFAUT DE PROPULSION

HDML

Femme 80 ans
Exploration Dysphagie / dysphonie paroxystiques

Signes cliniques

voix mouillée, racle...toux allant jusqu'à l'étouffement,
FR aléatoires
Perte de poids, perte d'appétit, anxiété lors des repas

Explorations

Nasofibroskopie RAS
Vidéo pour compléter

Analyse

Pénétration laryngée sans inhalation
Double déglutition efficace

Conduite à tenir

Alimentation orale sécurisée
Réassurance de la patiente
Guidance ortho
Cs diététique



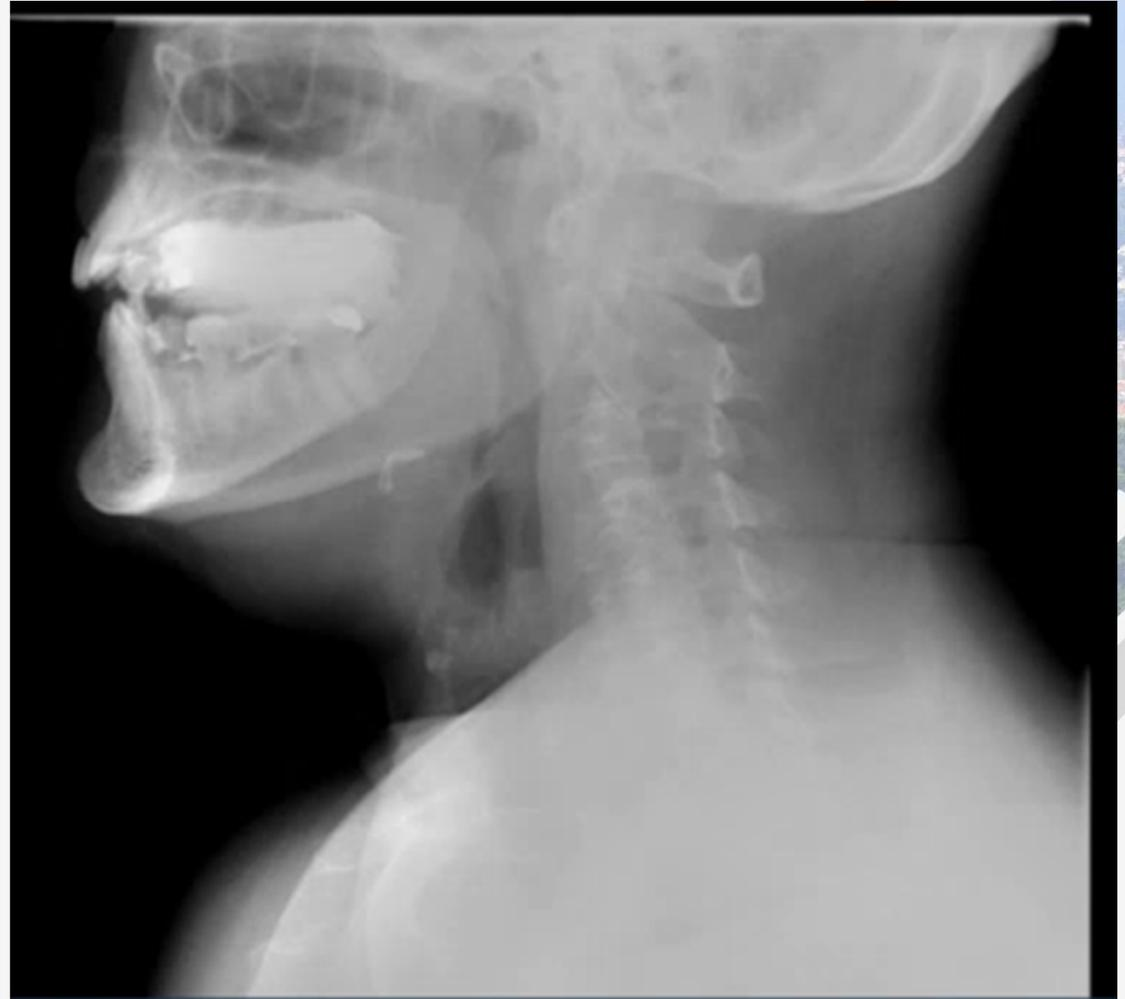

PRESBYPHAGIE

HDML



2004 radiothérapie sur un carcinome du voile du palais
2020 chirurgie œsophage

Interrogatoire

Aphagie progressive, sensation de blocage
odynophagie

Explorations

1^{ère} intention : nasofibroscopie
Puis : videofluoroscopie

Analyse

RGO +++

Conduite à tenir

Réorientation vers une consultation du gastro et/ou chir dig
Consultation diet



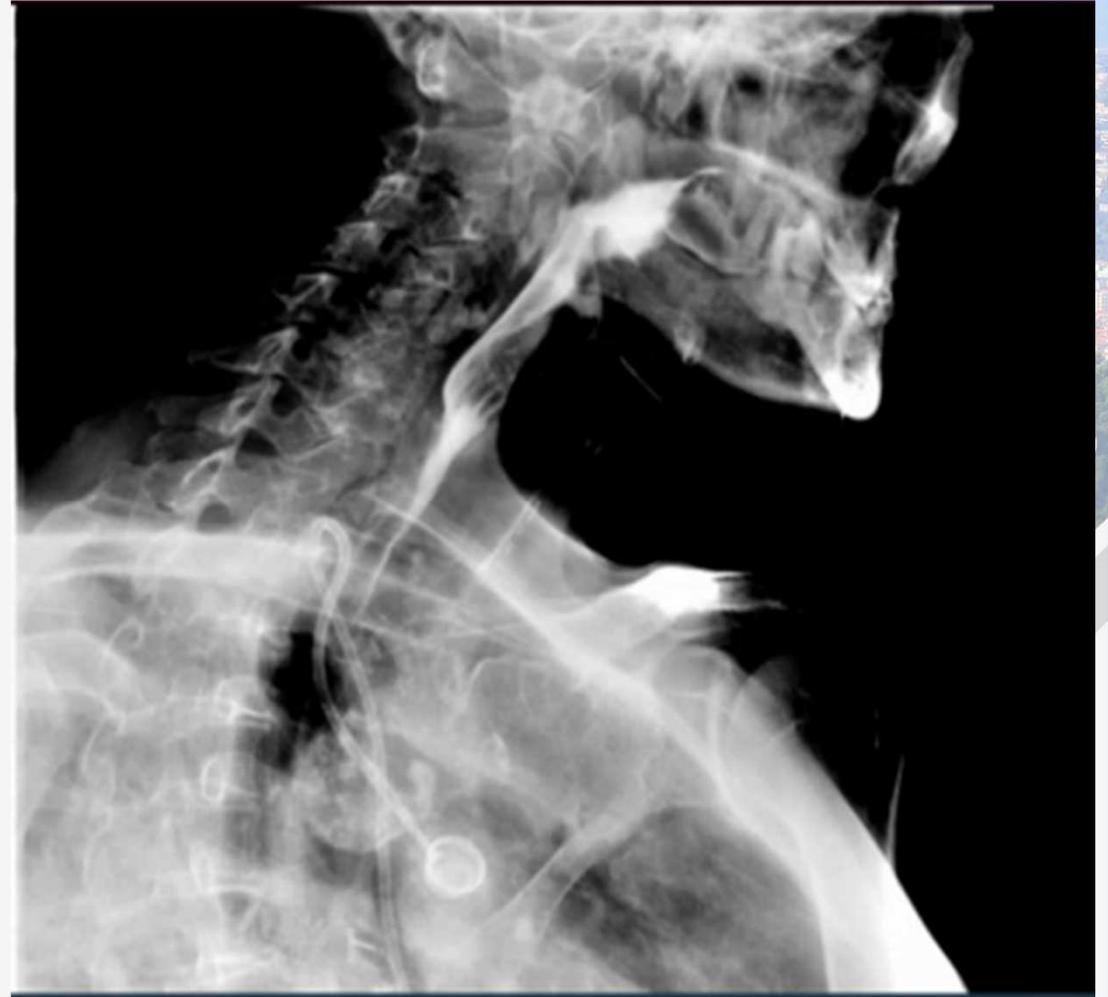

DYSPHAGIE ŒSOPHAGIENNE:
REFLUX

HDML



6 ans

Laryngectomie totale circulaire

Interrogatoire

Perte de poids (-23kg)

n'arrive plus à se nourrir, seulement à boire avec difficultés

Explorations

Fibro ou TPO ou endoscopie ?

Analyse

Blocage du bolus

Rétrécissement ++++ de la lumière œsophagienne

Conduite à tenir

- Rdv chir en urgence
- PEC nutritionnelle et pose de SNG



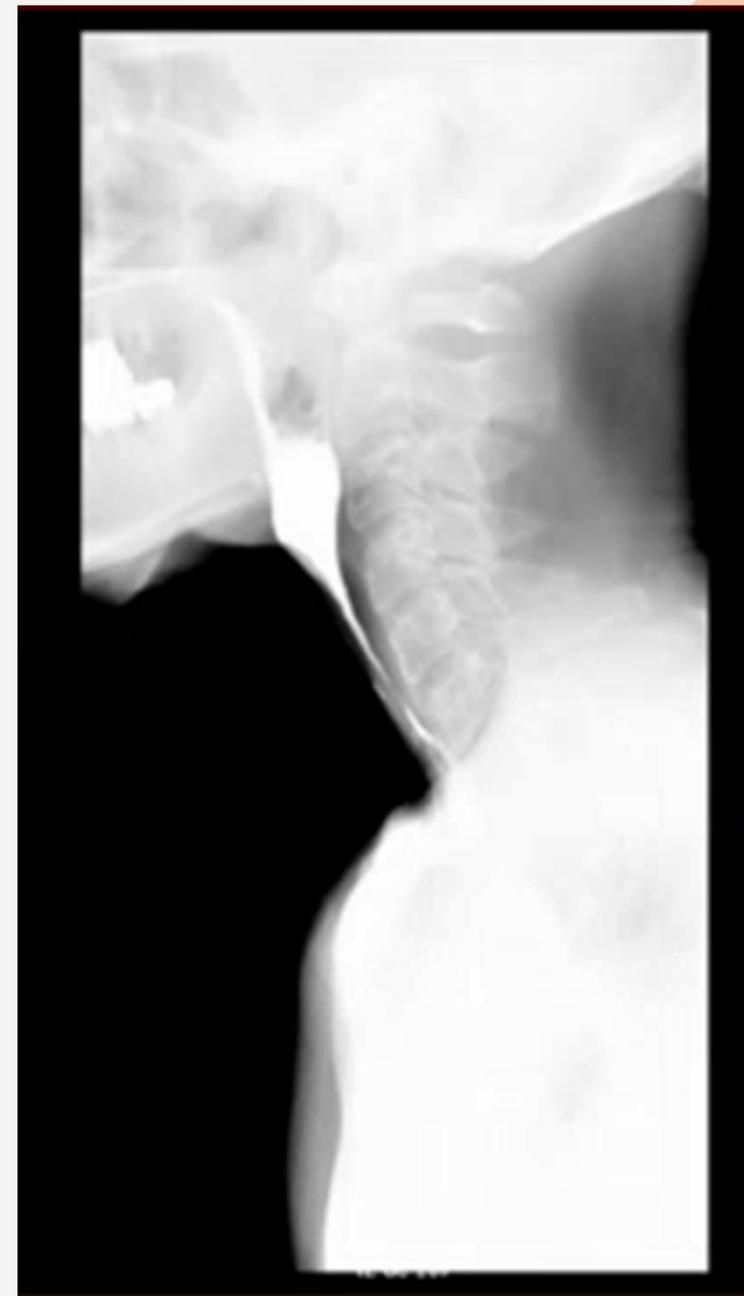

DYSPHAGIE ŒSOPHAGIENNE:
STÉNOSE ŒSOPHAGIENNE

HDML



J 12

Laryngectomie totale

Signes cliniques

Cicatrice cervicale propre
Pourtour trachéal légèrement inflammatoire

Explorations

TPO programmé

Analyse

Fistule borgne

Conduite à tenir

Pas de reprise alimentaire
Pansement compressif +++ en
regard de la fistule
Protocole de pst
Surveillance accrue au risque
de pharyngostome
Reprogrammation TPO à 1
semaine



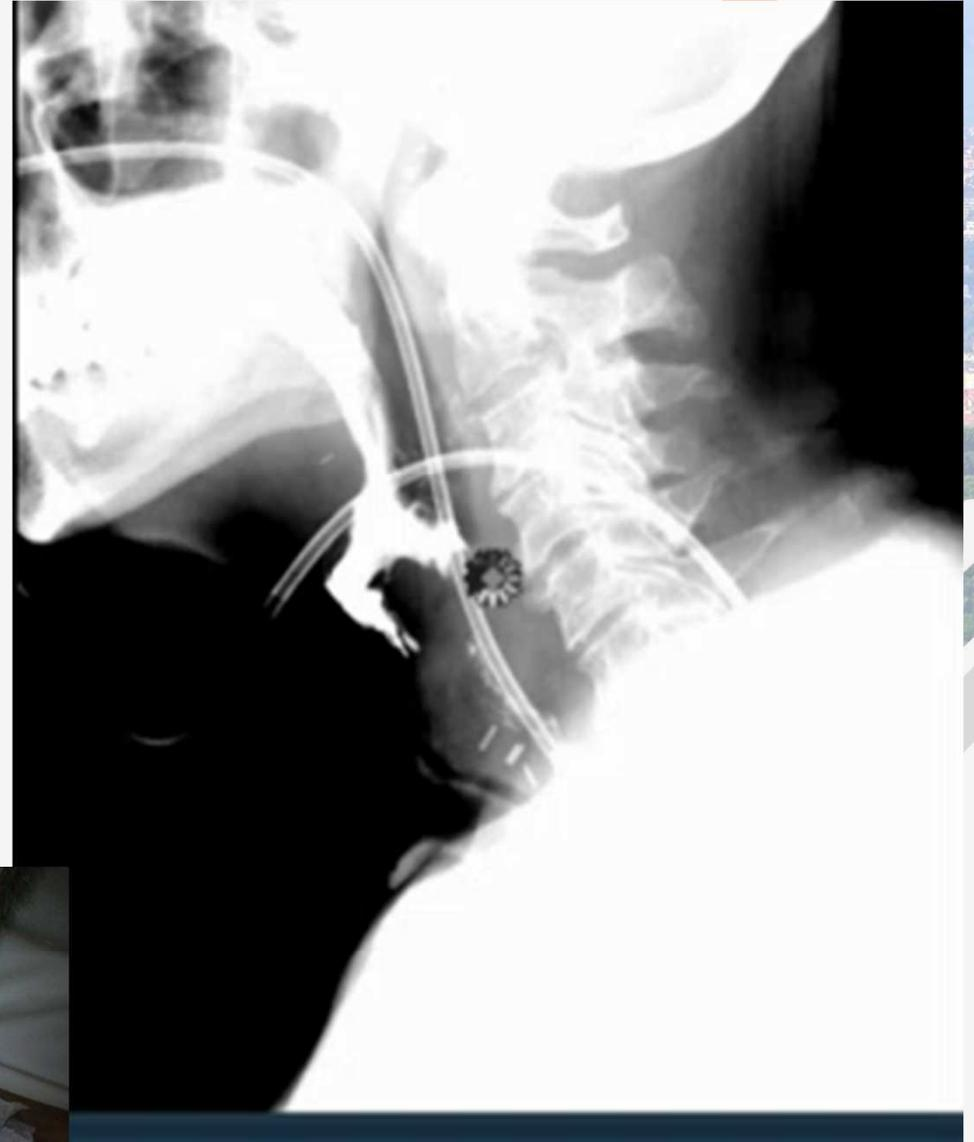

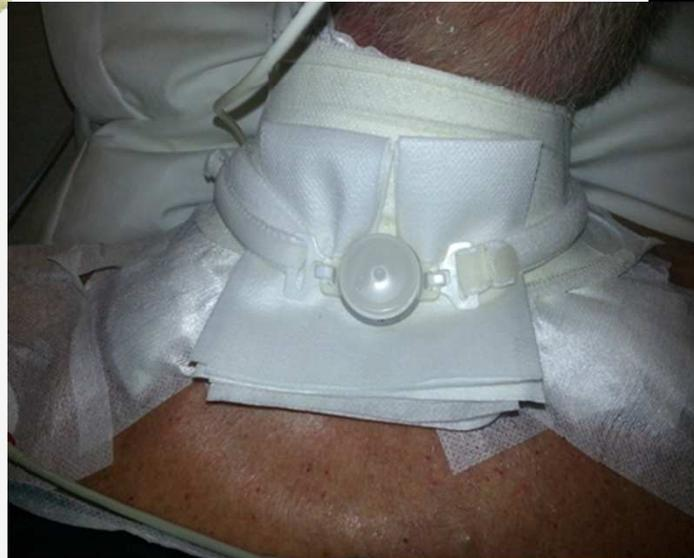

PHARYNGOSTOME



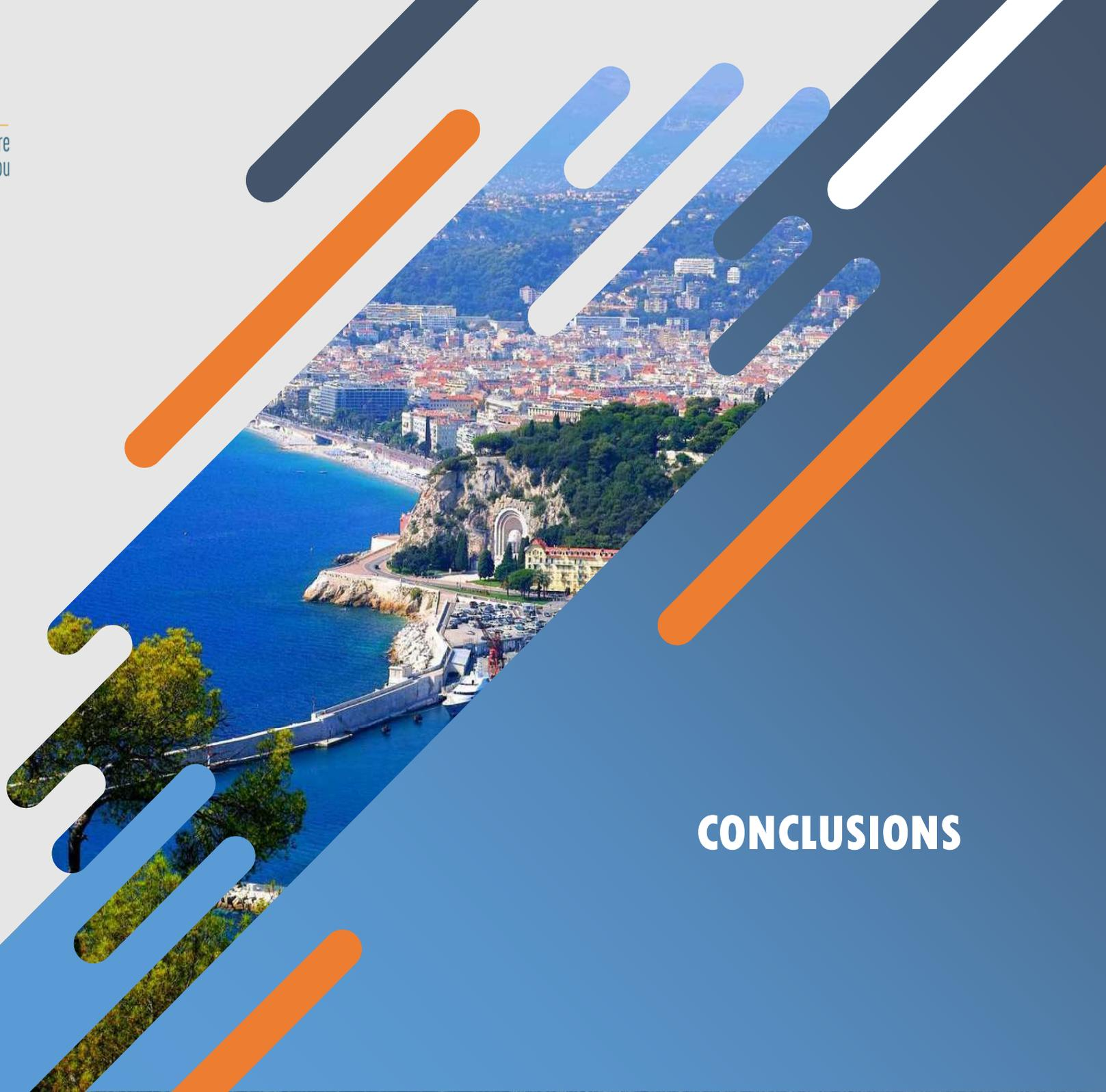

CONCLUSIONS