



Prise en charge d'un patient pour une chirurgie de l'otospongiose au bloc opératoire

GARCIA Katy
FERAL Mélanie

30/09/2019

Service ORL Pr GILAIN, Pr MOM
CHU Gabriel Montpied Clermont FD

ANATOMIE



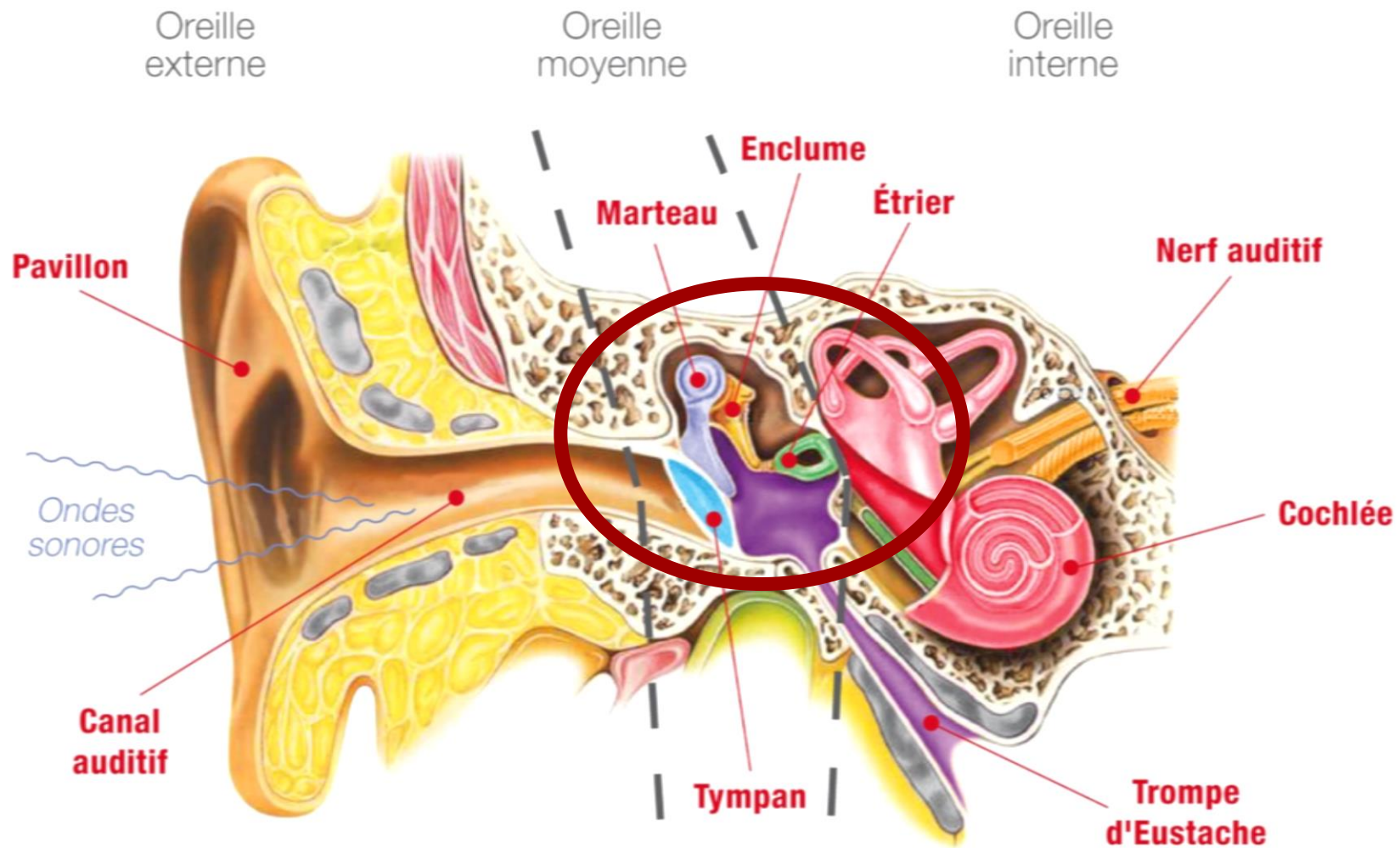

Vérification du matériel



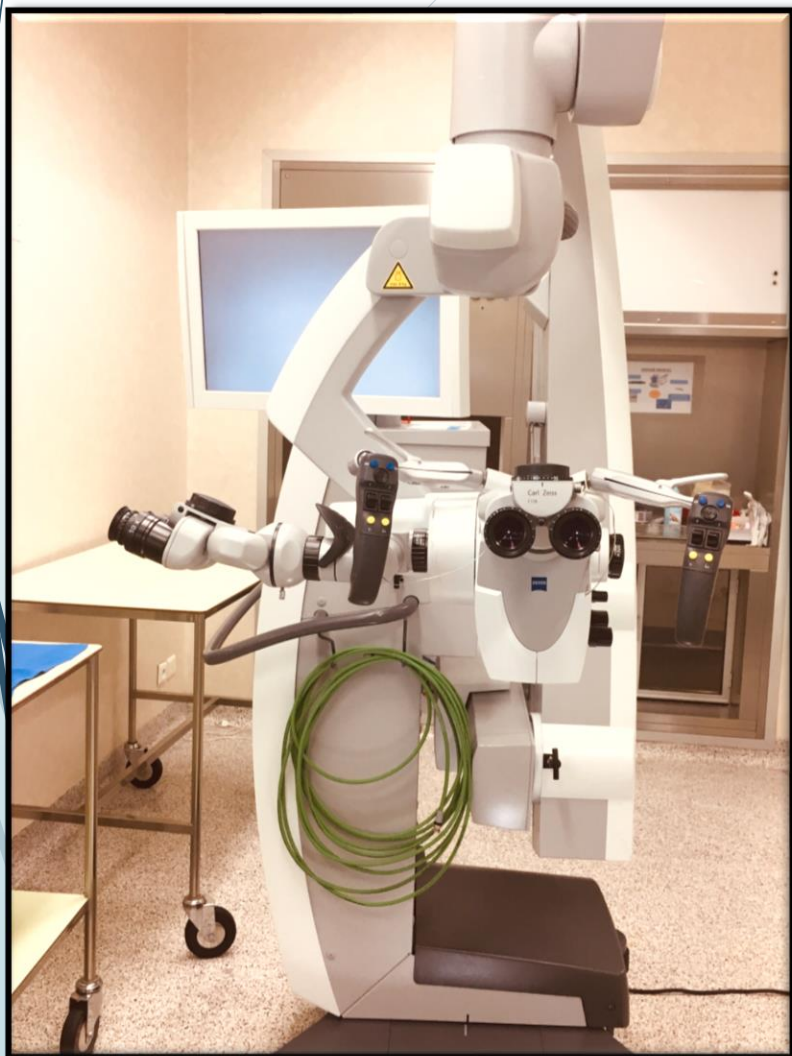

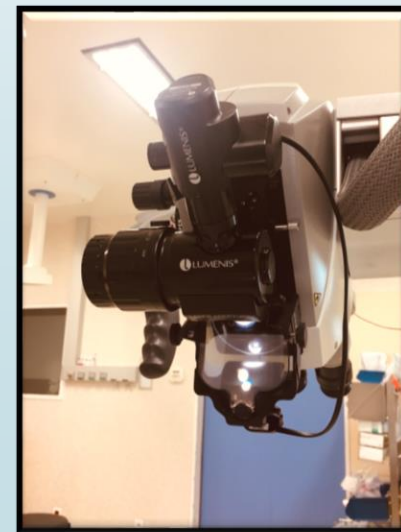

Assemblage du microscope et du laser

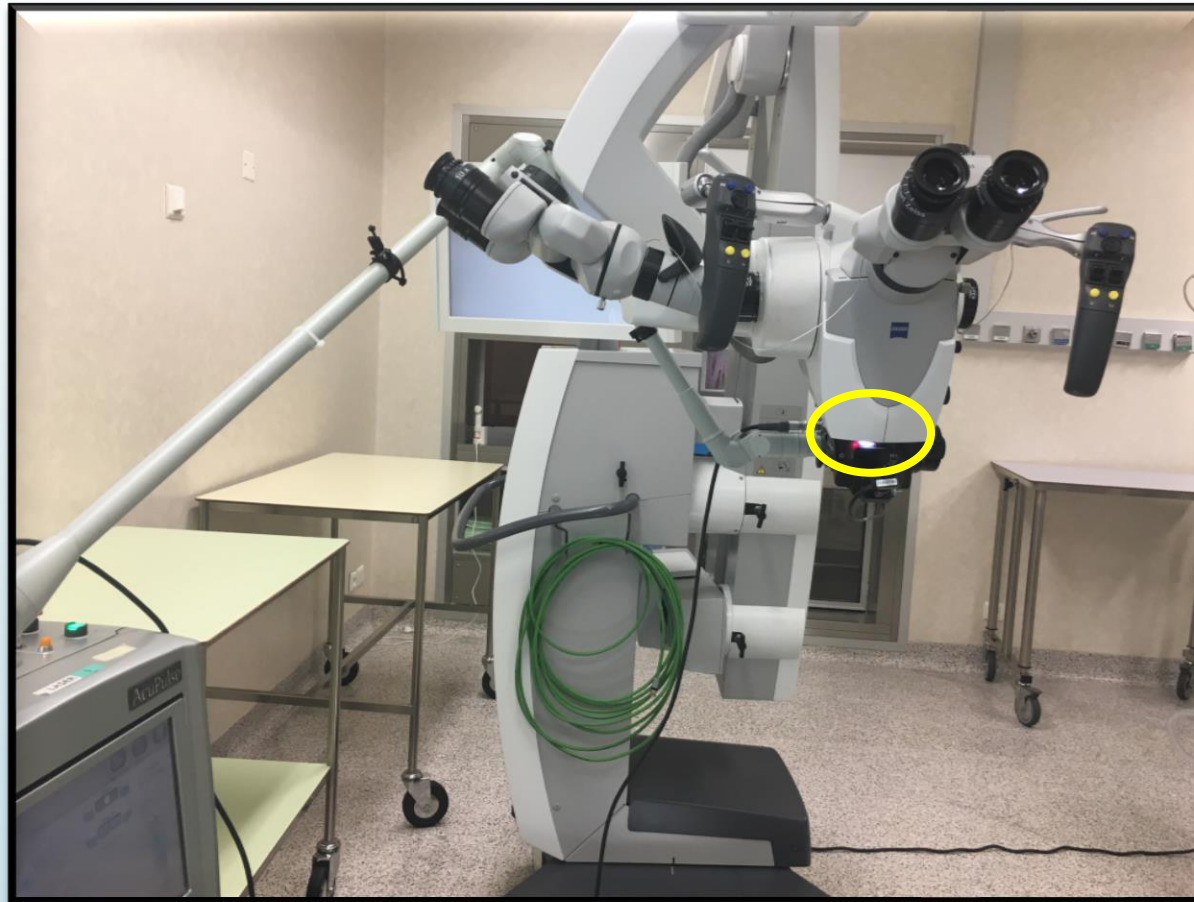

Installation de la salle pour une oreille droite



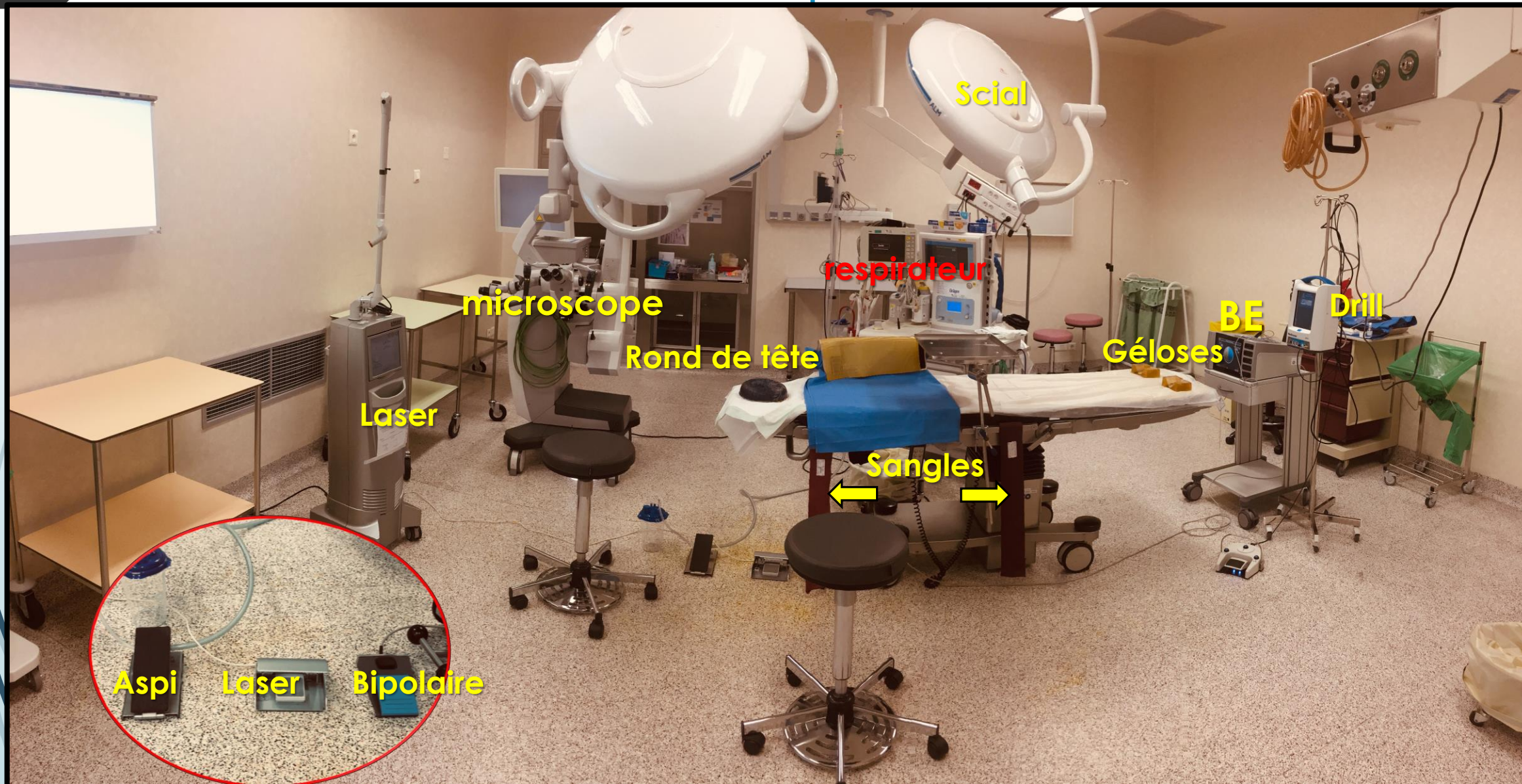

VERIFICATION DU DOSSIER PATIENT

- ✓ Identité
- ✓ ATCD
- ✓ Allergies
- ✓ Feuilles de consentements
- ✓ Dossier IDE
- ✓ Dossier médical (audiogrammes)
- ✓ Imageries
- ✓ RDV

Installation du patient pour une otospongiose à droite

- Décubitus dorsal
- Bras le long du corps avec gouttières
- Tête en hyper extension et tournée du côté opéré
- Rond de tête
- Sangles
- Gélatine talon
- Sonde intubation côté opposé au côté opéré

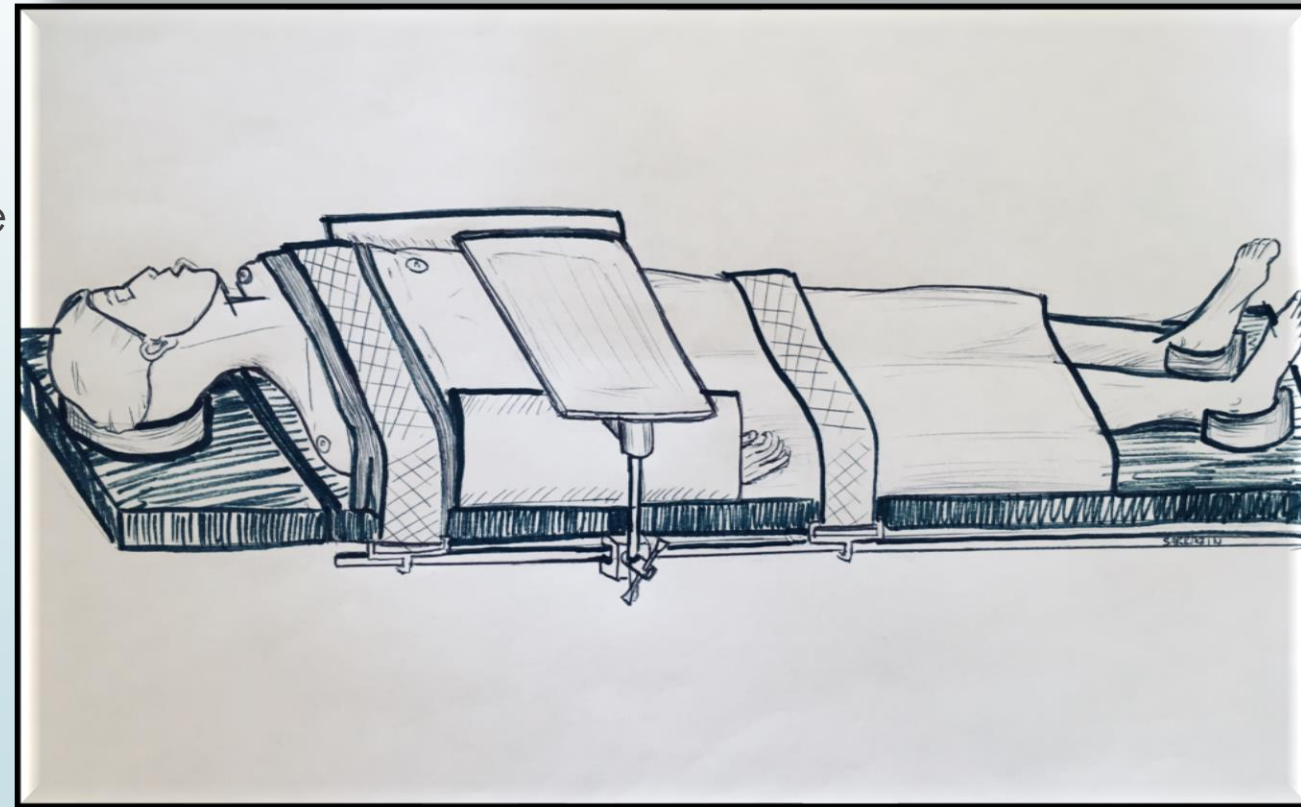

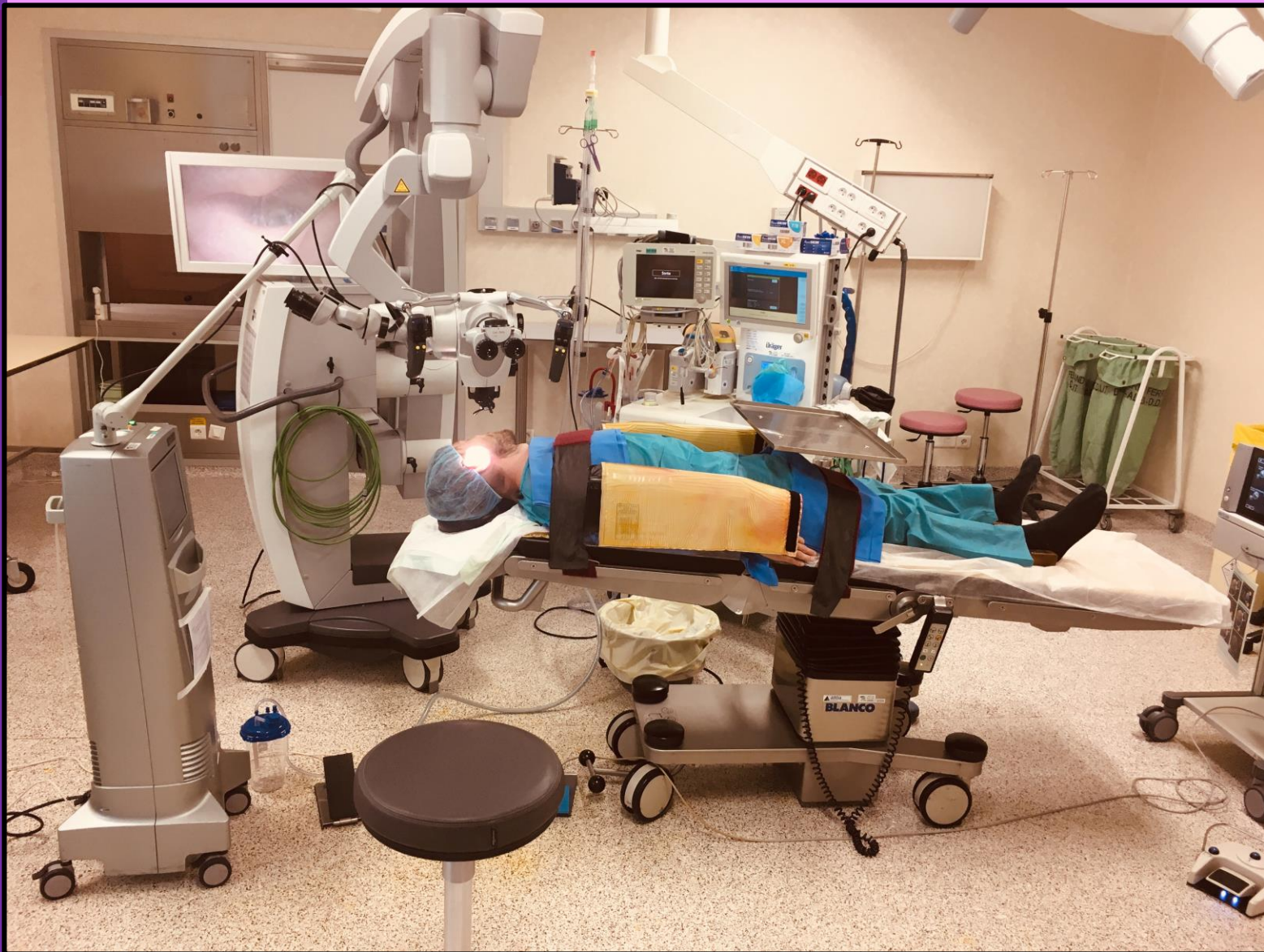

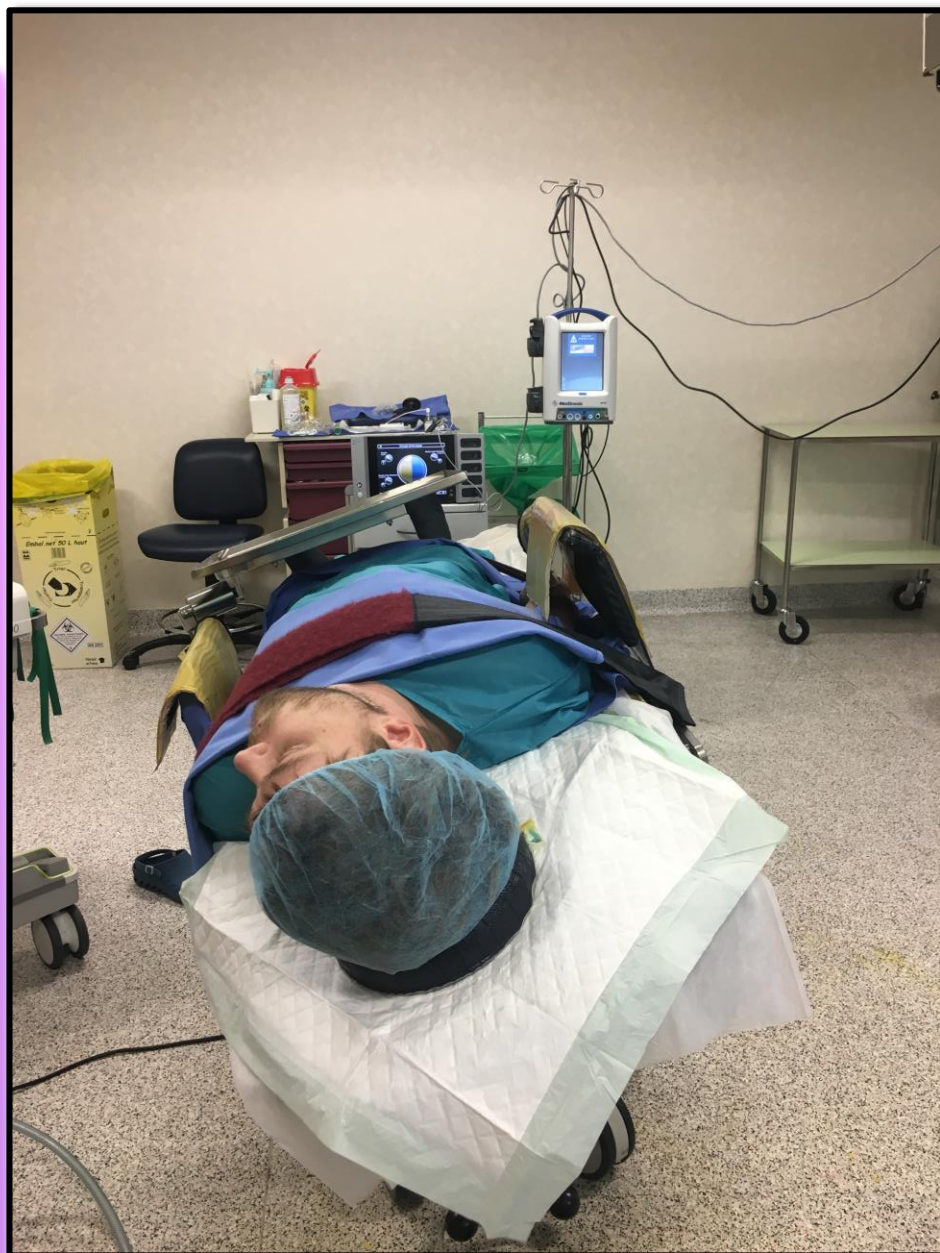

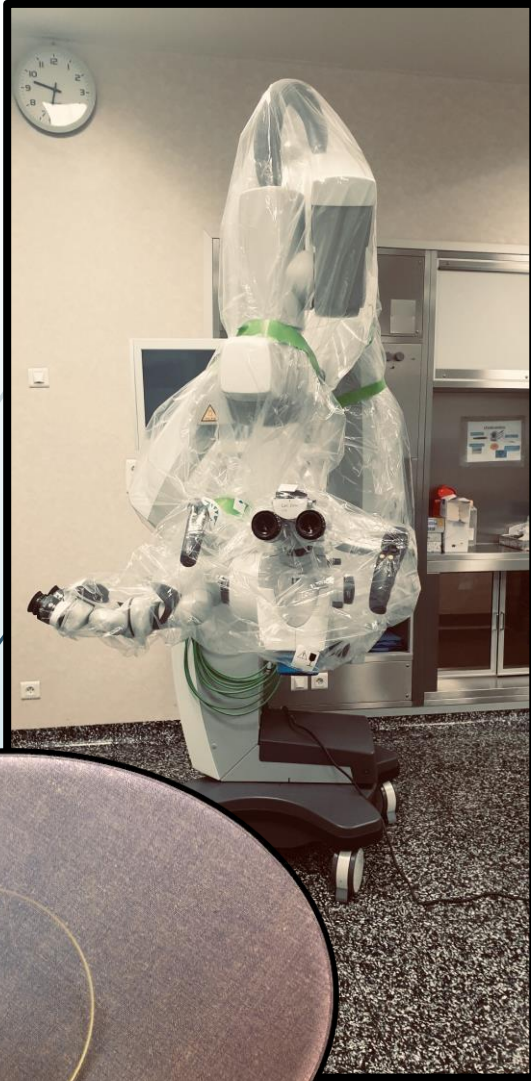

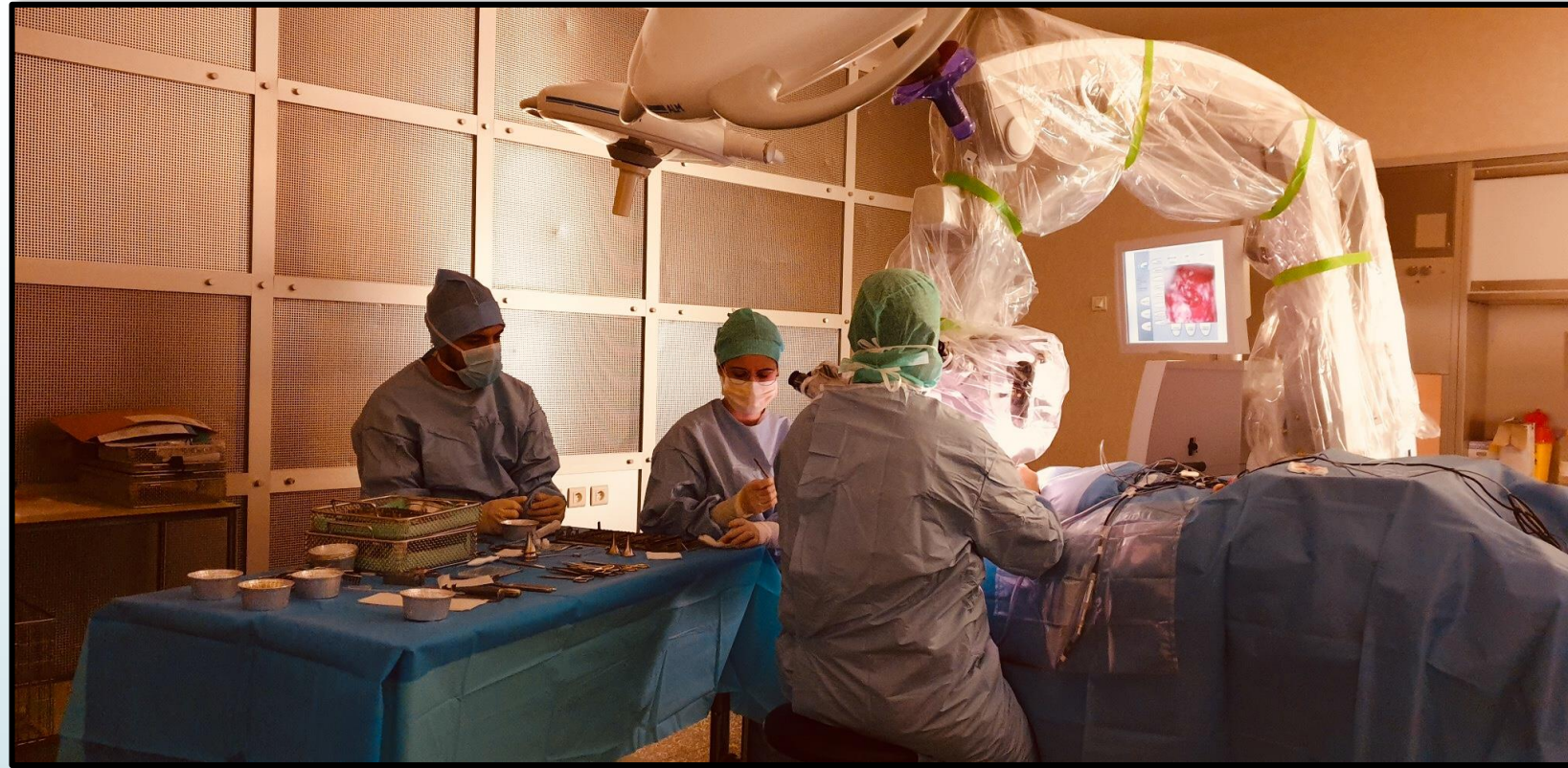

La chirurgie : l'exposition

- Otoscope biseautés

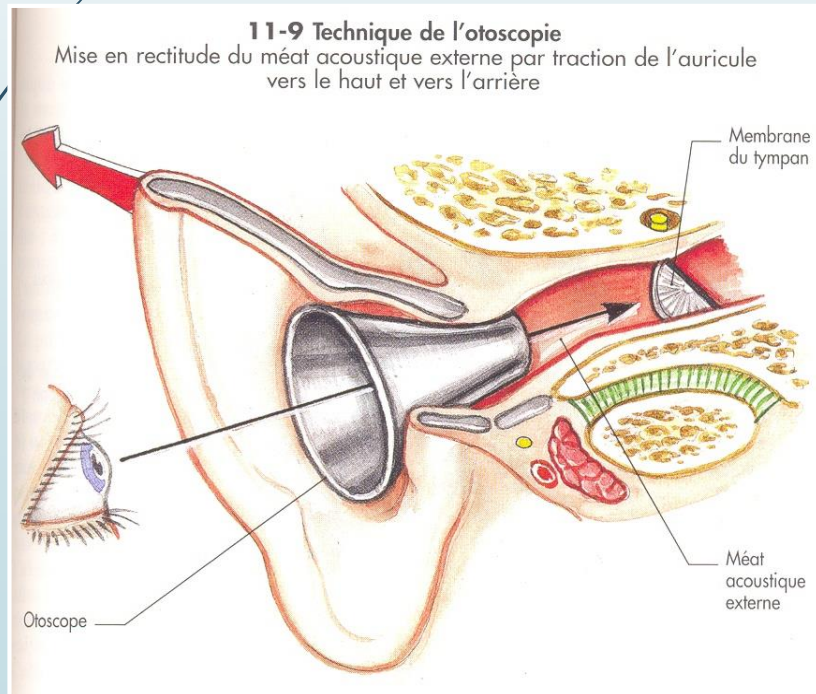

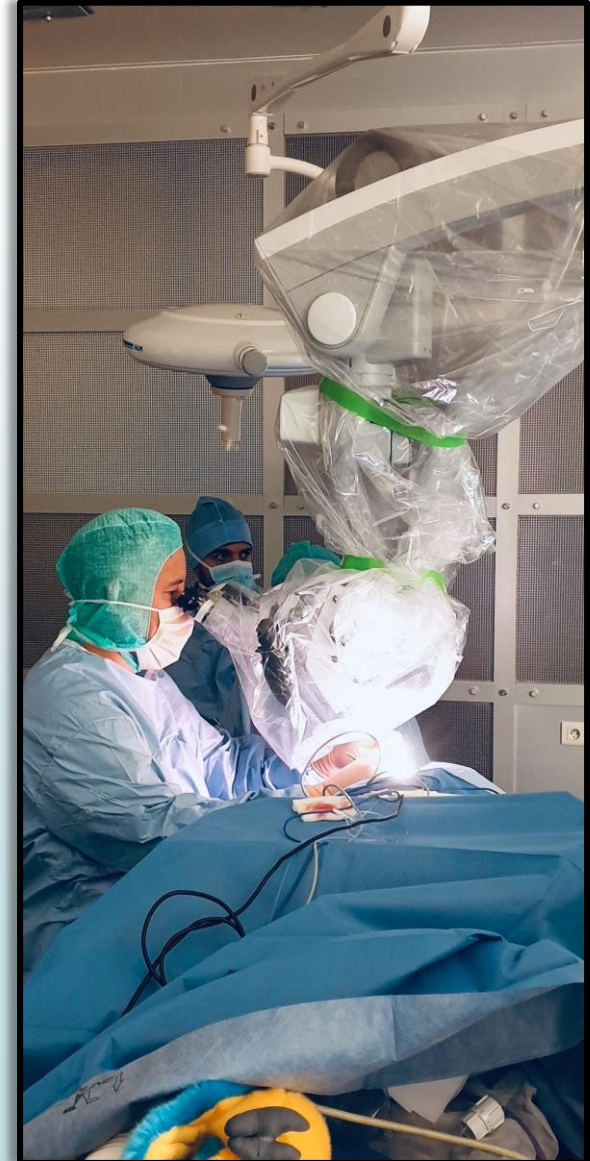

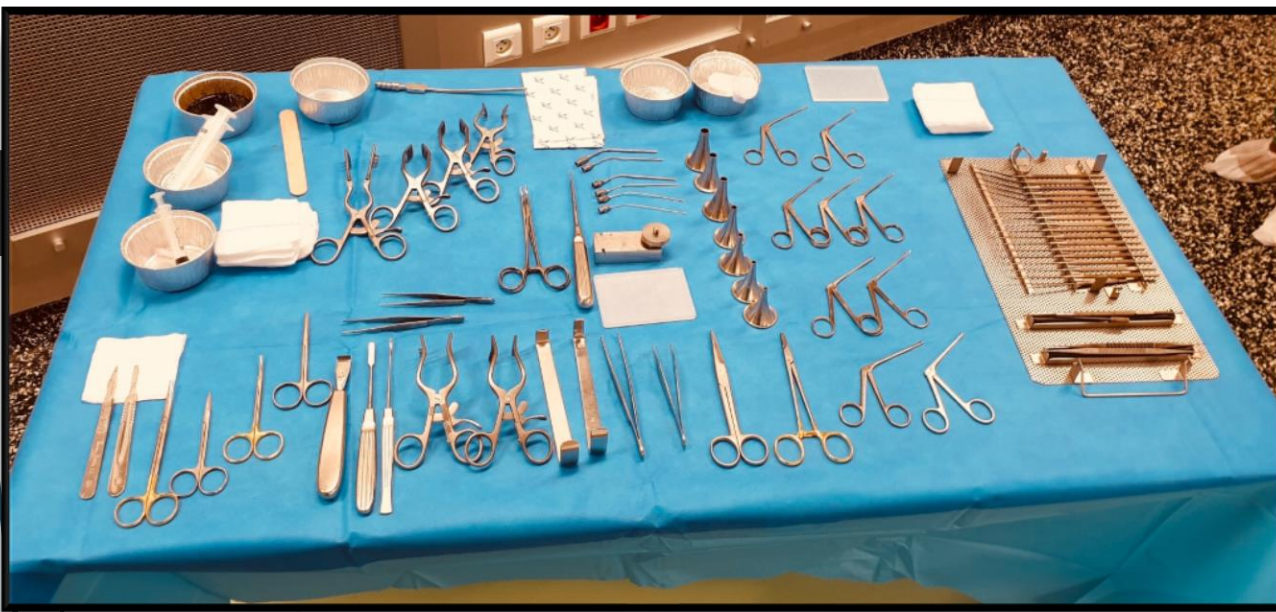

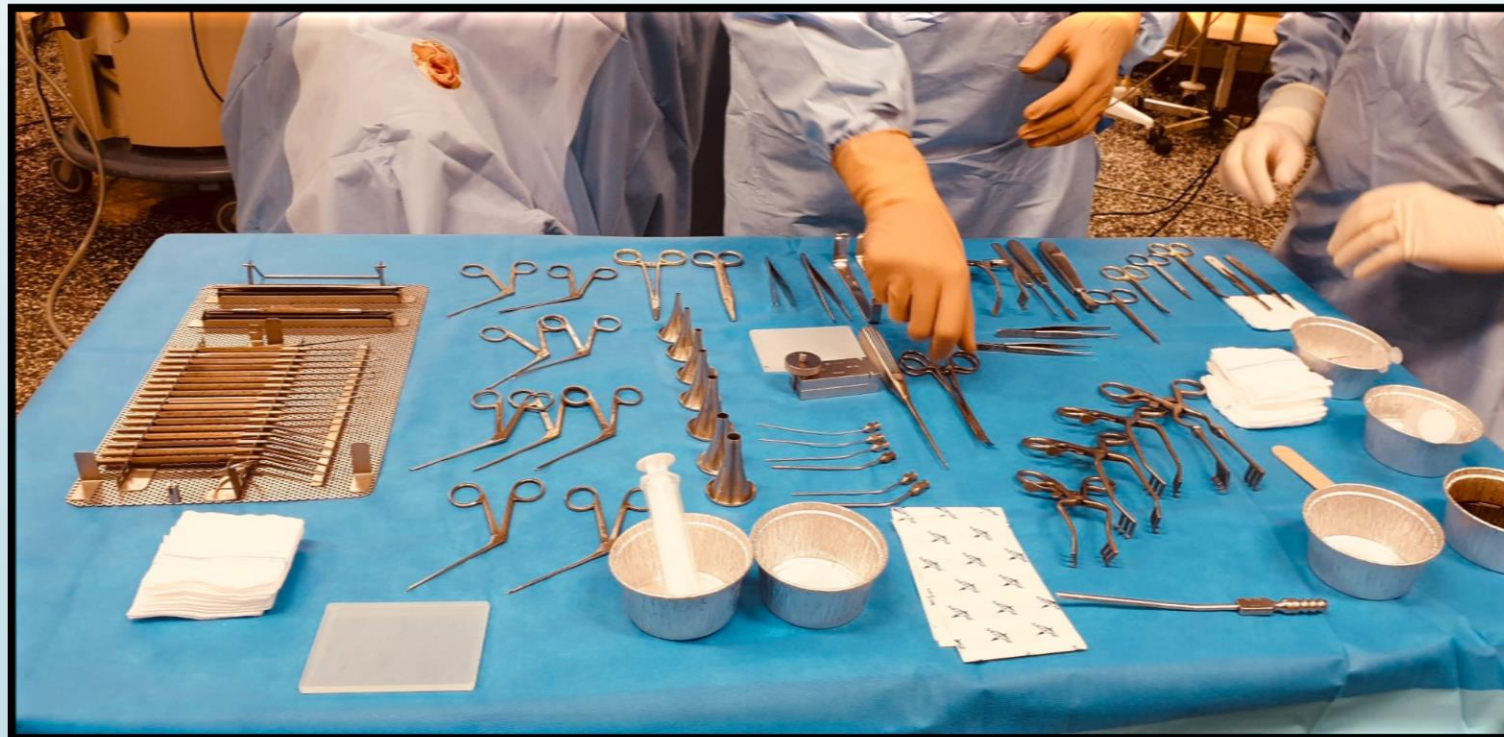

La chirurgie : temps opératoire



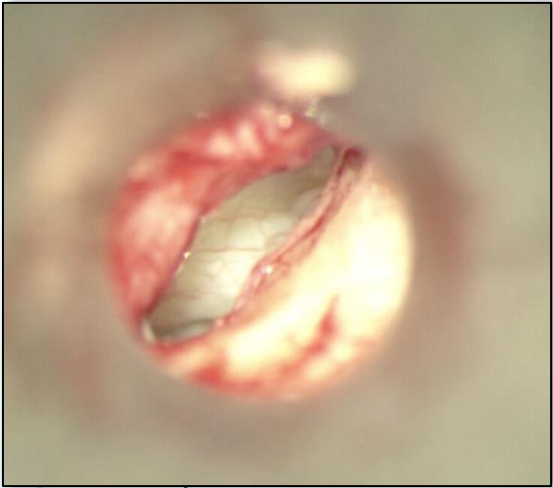

Décollement de la
peau du conduit

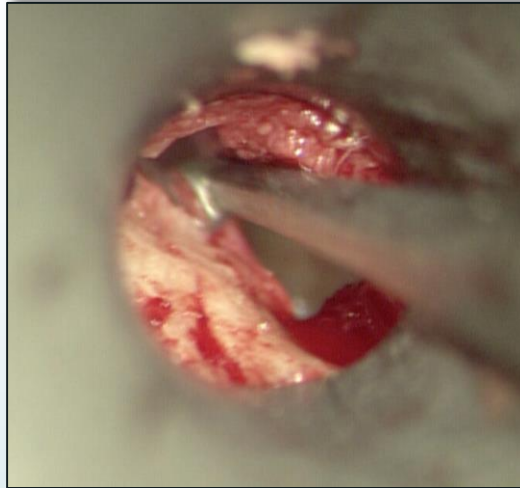

Encoche de l'os

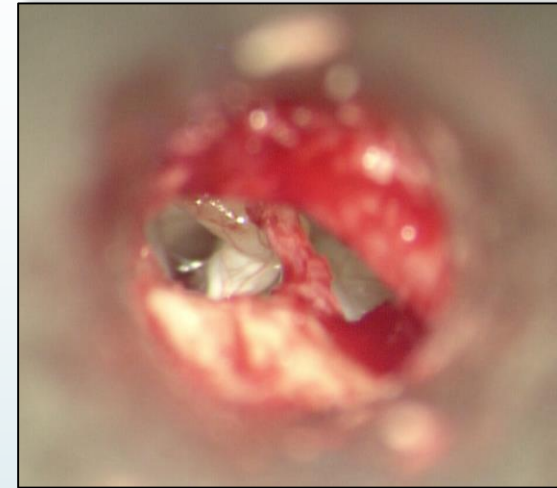

Exposition de l'étrier

Platingotomie



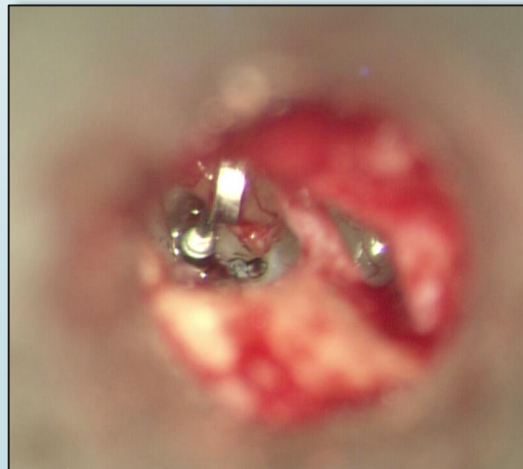

Mise en place du piston



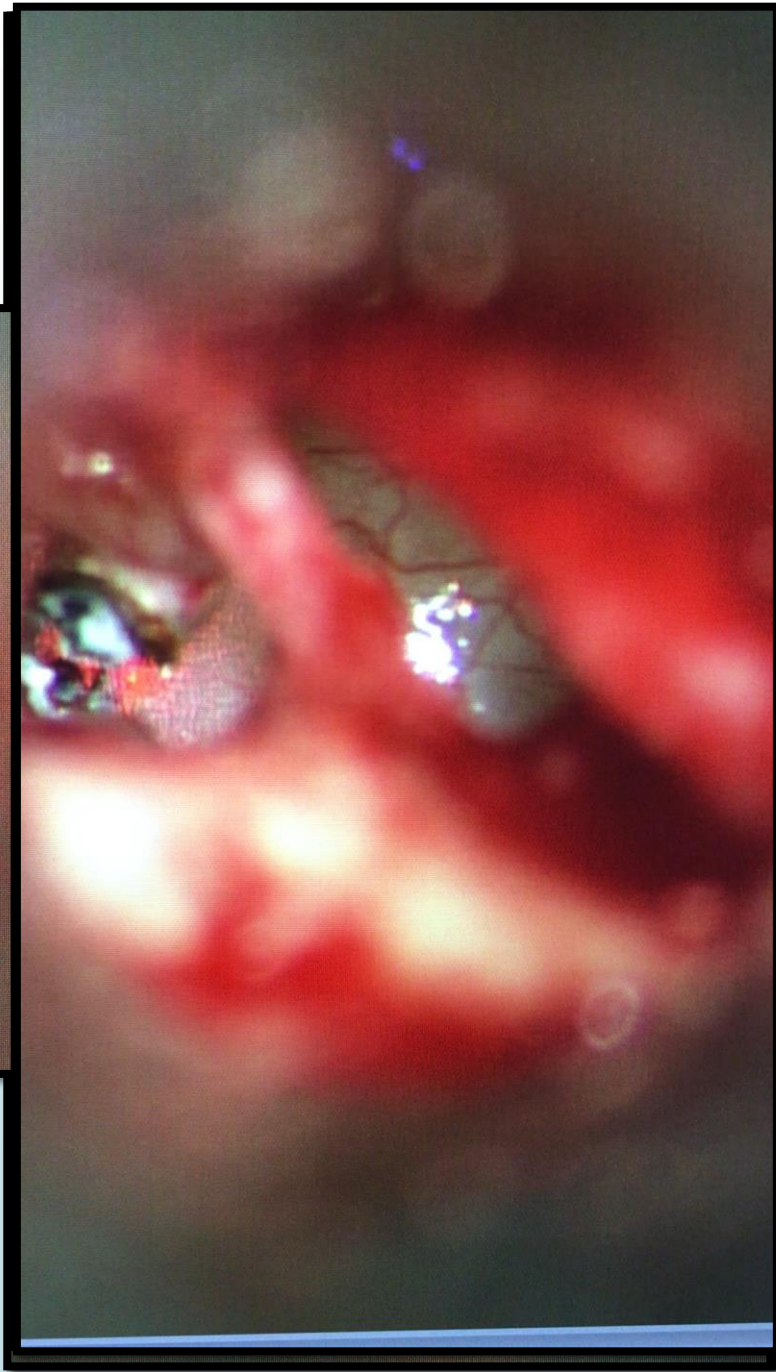

Méthode alternative au laser

► Le drill

***Pièce à main de forage fine
électrique***

Ou

***Pièces à mains plus anciennes
(tréphine)***

Piston trans-platinaire



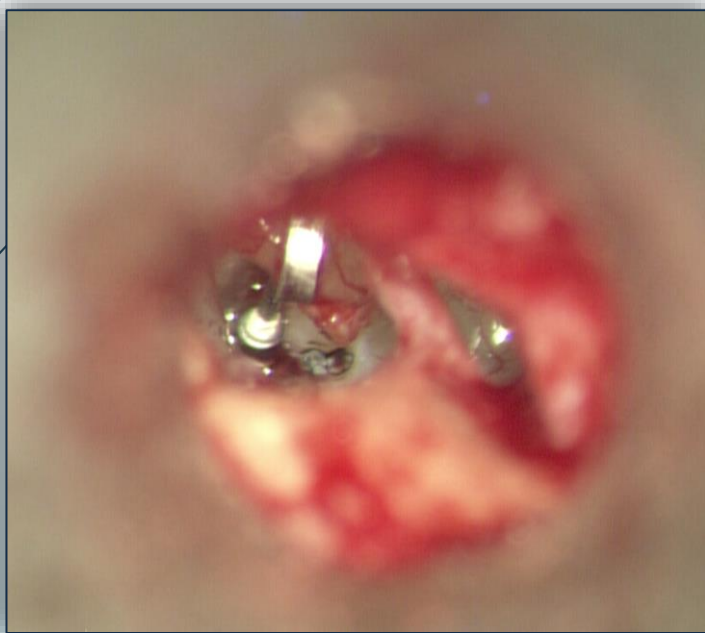

Causse

Fluoroplastic



Big Easy

*Platinum
Titanium*



Straight or offset design

Résultat



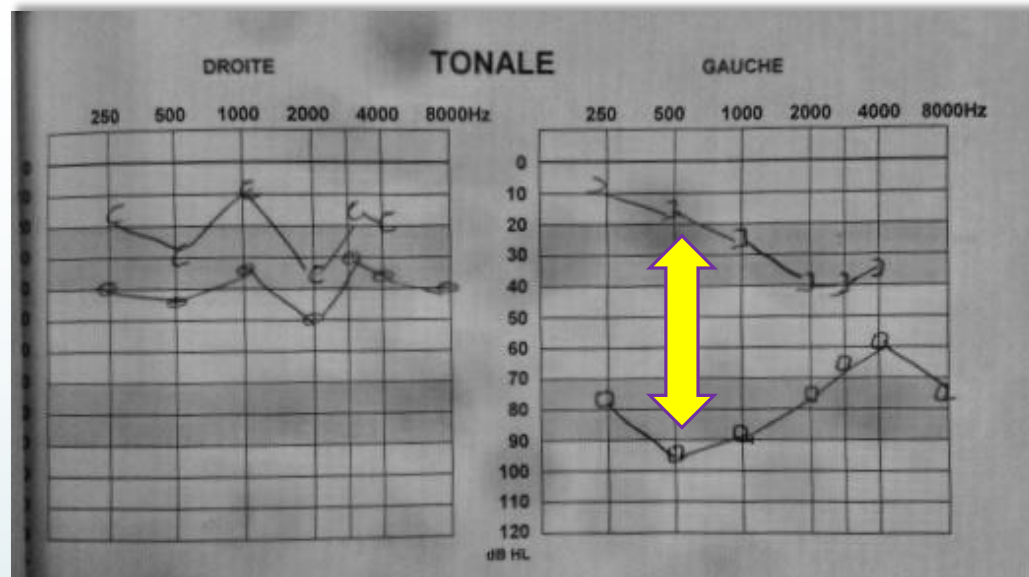

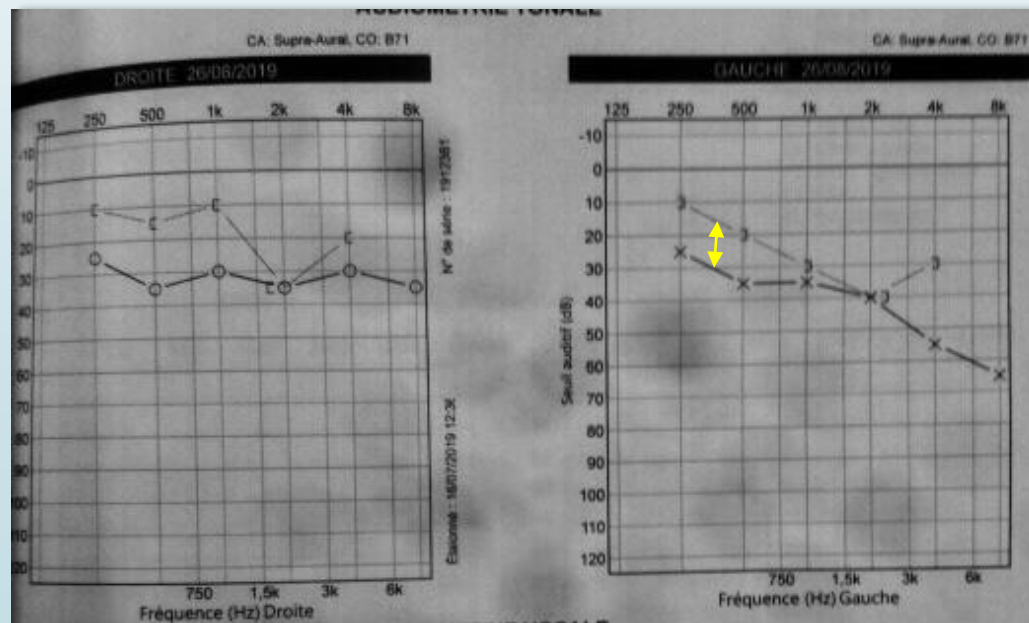

Merci de votre attention

